

# 放射線科画像診断報告書

(診療情報提供書)

患者ID	■■■■■	検査	MR	3階
NAME	■■■■■	依頼医	院内 リウマチ膠原病科 ■■■■■ 先生	
年齢	72Y	放射線科		
性別	M	備考	住所・電話番号・診断名	
検査日	2010年09月29日		紹介目的・既往歴・家族歴	

## <臨床情報>

結節性多発動脈炎  
左膝関節炎  
他院にて鏡視下滑膜切除術後  
まだ腫脹あり

## <画像所見>

左膝MRI

膝蓋上嚢に液貯留の所見が認められ内部にパンヌスを疑わせるT2強調画像等信号領域が認められています。造影にて滑膜に良好な造影効果が認められRAを疑わせる所見と考えます。採血結果／臨床情報加味して下さい。  
膝蓋骨にT2強調画像にて信号骨髓の信号上昇の所見が認められ造影にて造影効果を呈しています。骨髓浮腫の所見と考えます。膝関節周囲の筋肉／皮下脂肪組織にもびまん性の造影効果が認められ炎症の波及を疑います。  
脛骨近位端／大腿骨遠位端にも炎症の波及／骨髓浮腫を疑います。  
炎症像が強く半月板の評価が難しくなっています。  
前十字靭帯／後十字靭帯は保たれていると考えます。

## <Impression>

膝関節に液貯留の所見が認められパンヌス／滑膜炎の所見が認められています。RAに矛盾しない所見と考えますが臨床情報加味して下さい。  
膝蓋骨／脛骨近位端／大腿骨遠位端に骨髓浮腫を疑わせる所見が認められています。  
膝関節周囲の皮下脂肪組織／筋肉内部に強い浮腫性変化が認められ炎症の波及を疑います。

別紙の参照画像をご覧ください。

患者ID



検査日 2010年09月29日

3階

患者名

依頼医 院内 リウマチ膠原病科   先生

NAME

備考

年齢 72Y

性別 M

検査 MR

参照画像



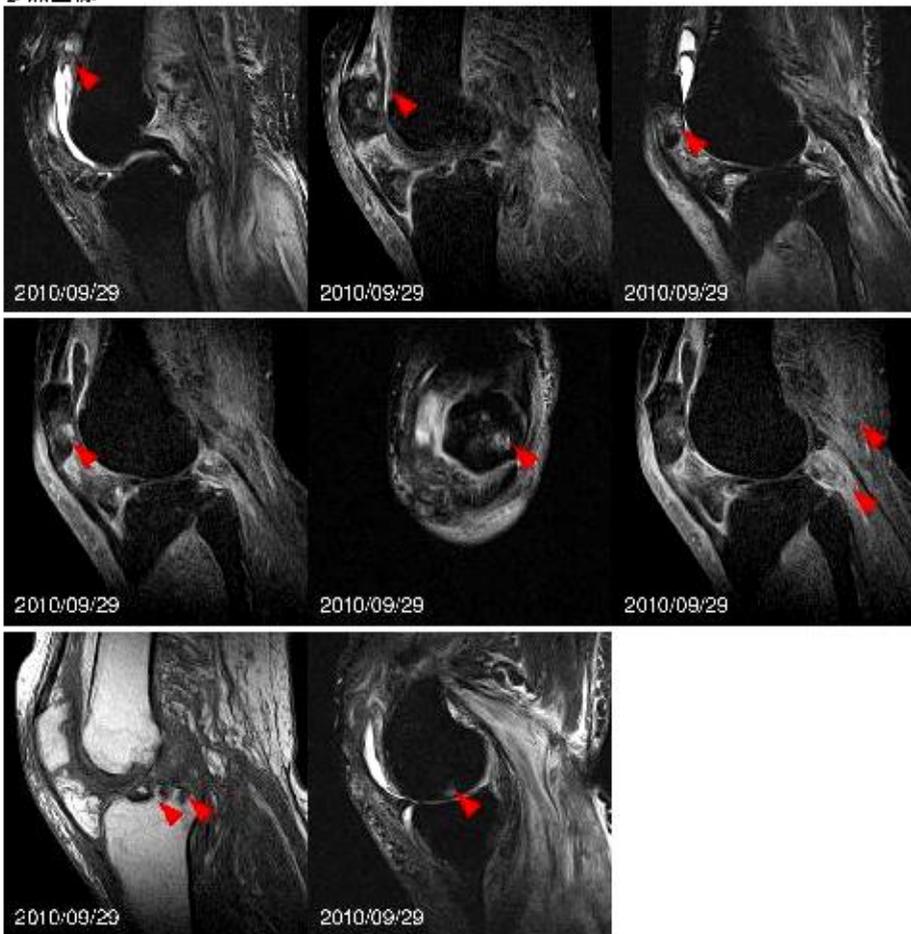

読影医: 土本 正 印 報告日: 2010/9/30

