

放射線科画像診断報告書

(診療情報提供書)

患者ID	■■■■■	検査	MR	外来
NAME	■■■■■	依頼医	院内 リウマチ膠原病科 ■■■■■	
年齢	74Y	放射線科		
性別	F	備考	住所・電話番号・診断名	
検査日	2009年07月28日		紹介目的・既往歴・家族歴	

<臨床情報>

関節リウマチの疑い
数ヶ月前から関節痛
XPにて両手首狭小とのこと

<画像所見>

左手MRI

楔状骨はやや縮小して認められ三角骨に軽度の骨びらんを疑わせる所見が認められています。手根骨関節伸筋側/屈筋側に造影効果的貯留の所見が認められ滑膜の増生を疑います。活動性の炎症の所見と考えます。屈筋腱鞘に沿う造影効果が末梢に連続して認められ腱鞘炎の合併を疑います。所見は第4指/第5指に強く認められています。

第1/第2/第5MP関節に液貯留と造影効果が認められ活動性の炎症の所見と考えます。中手骨に骨びらんの所見は明らかではありません。

<Impression>

手根骨関節/第1/第2/第5MP関節滑膜の増生を疑わせる所見が認められれRAに伴う活動性の炎症を疑います。

屈筋腱鞘に造影効果が認められ腱鞘炎を疑わせる所見です。所見は第4指/第5指側に強く認められています。

別紙の参照画像をご覧ください。

患者ID



検査日 2009年07月28日

外来

患者名

依頼医 院内 リウマチ膠原病科



NAME

備考

年齢 74Y

性別 F

検査 MR

参照画像



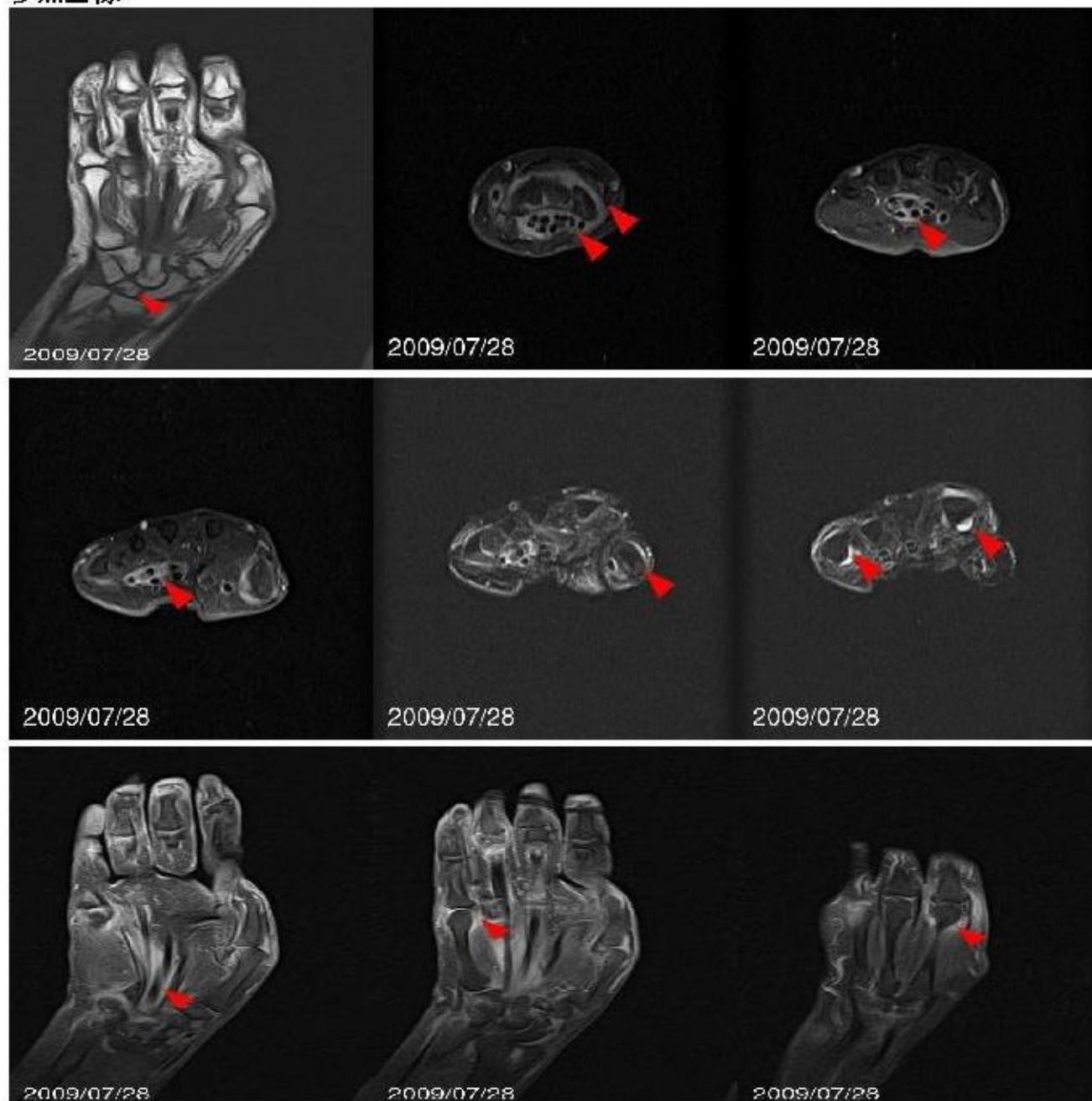

読影医: 土本 正 印 報告日: 2009/7/29

